

ШАМХАЛОВА ИНДИРА ЮЗБЕКОВНА

Профессиональное портфолио.

Окончила ДГМУ в 2019 году (специалитет), а в 2022 году завершила ординатуру по ортопедической стоматологии.

Врач-стоматолог (терапевт, ортопед)

28 лет

- **Профессиональная компетенция:**
- Эстетическая и функциональная реставрация зубов с материалами:
Filtek Ultimate, Filtek Z550, Estelite Sigma Quick, Estelite Asteria
- Профессиональная гигиена (ультразвуковой скейлинг, Air Flow), профилактика
- Отбеливание системами Zoom, AmazingW
- Подготовка зубов под ортопедические конструкции, работа со стекловолоконными штифтами



Клинический случай 1.

Пациентка Д.Полина 29 лет.

Жалобы на зуб 3.6— прослеживается острая реакция на холодное и сладкое. Пульсирующие, ночные боли.

Диагноз: Пульпит.

Начали с профессиональной гигиены. Клкт в следующем слайде.



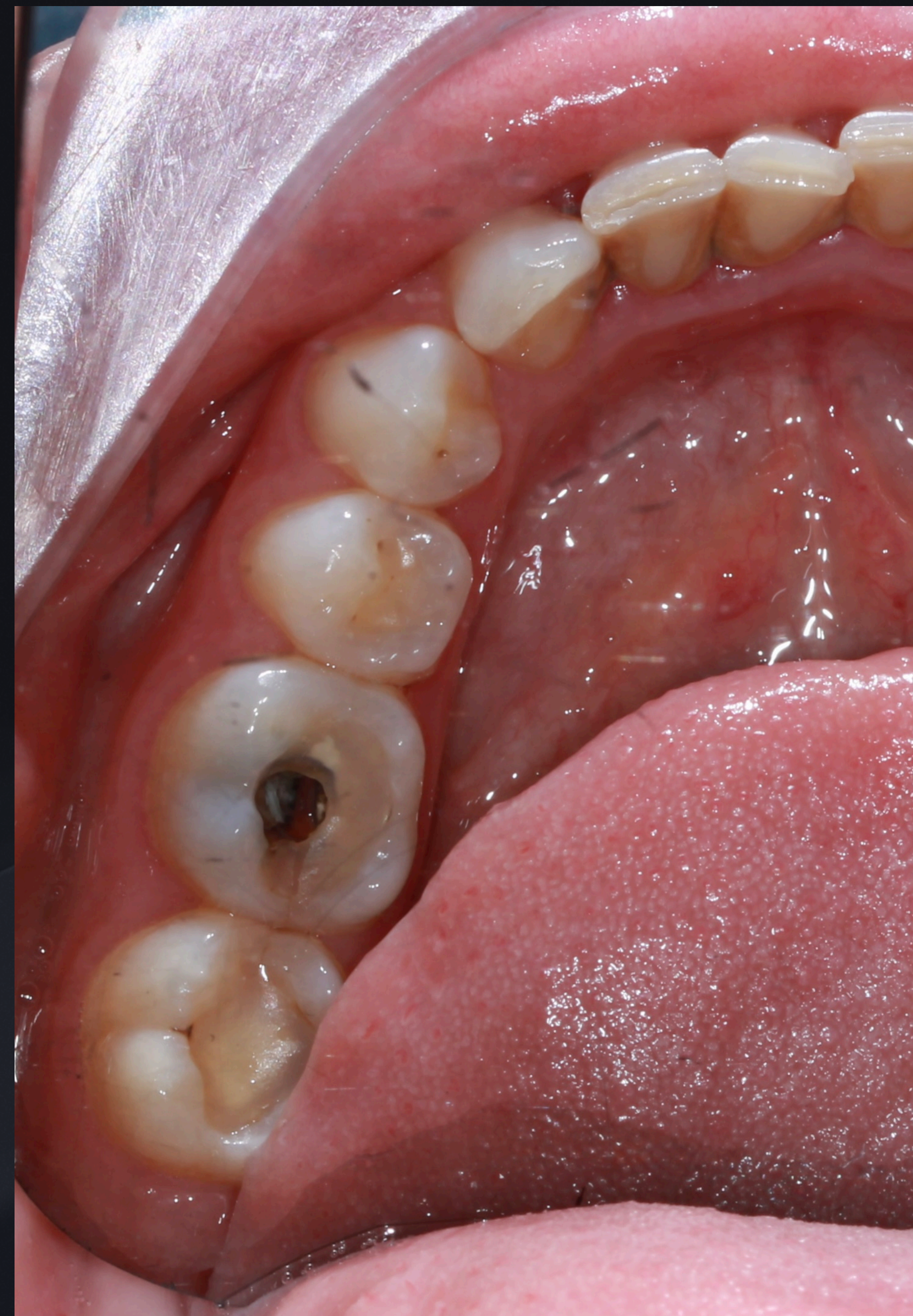

Диагностика

Компьютерная томография. На этапе планирования лечения.



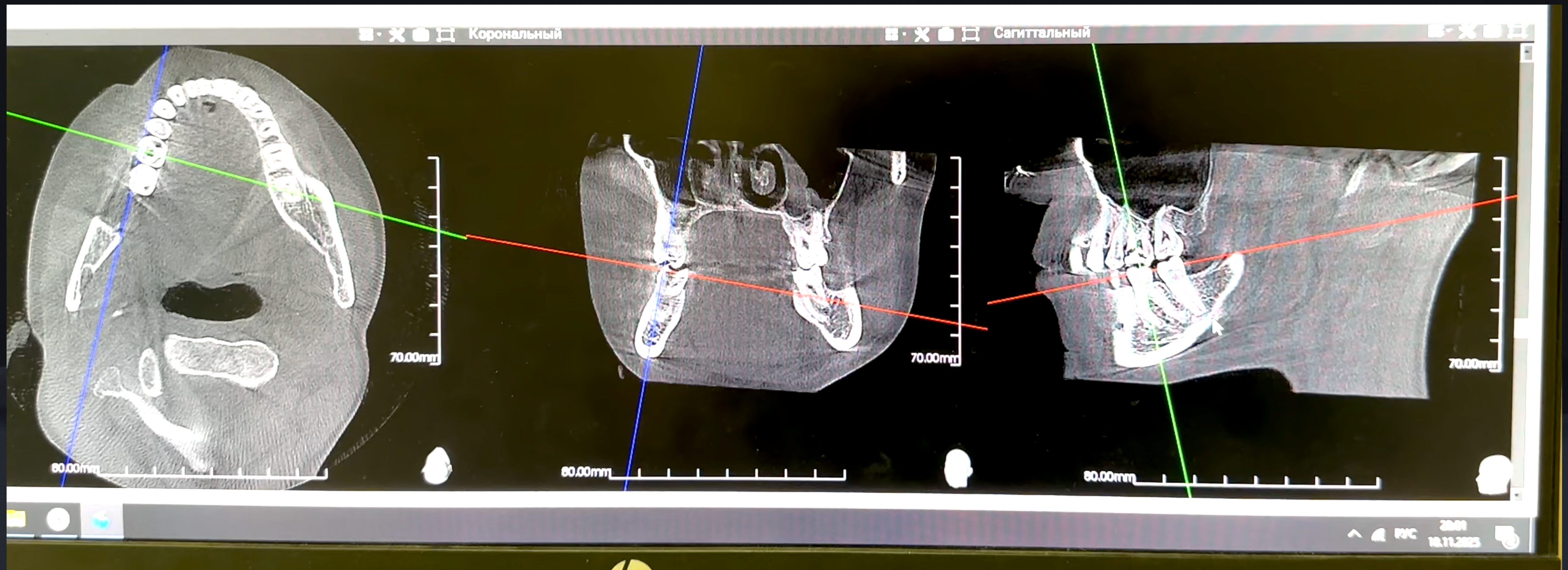

Лечение каналов

3.6 — Контрольное КЛКТ. После пломбирования каналов (спустя 1 год).



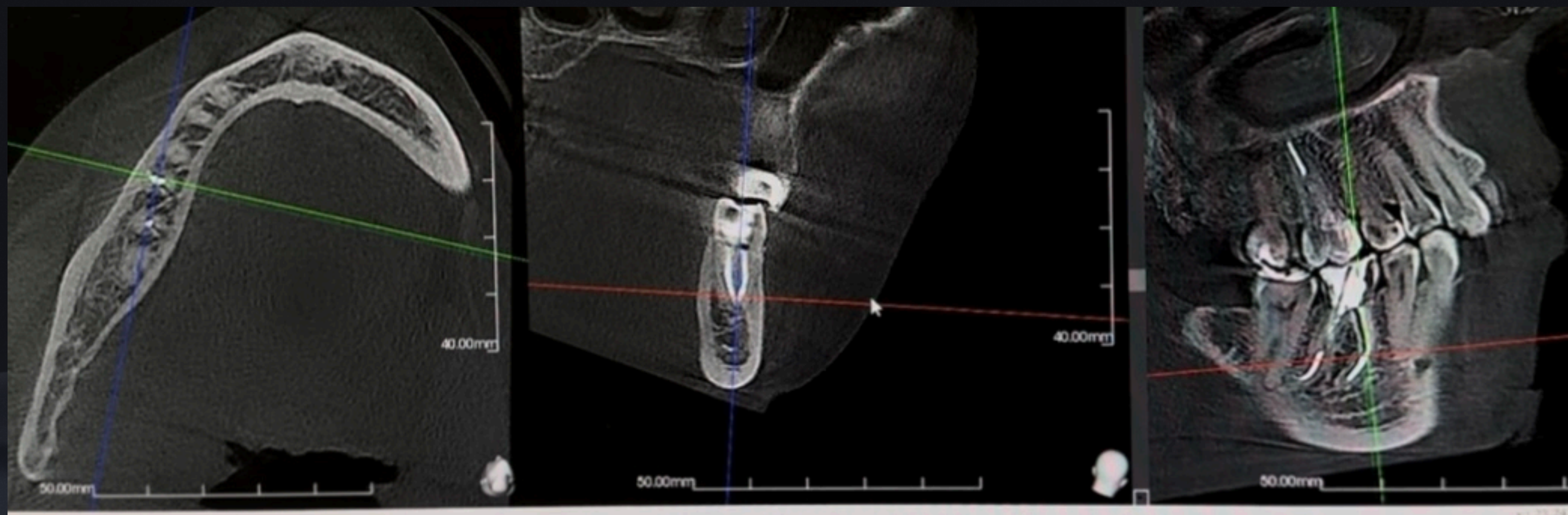

Реставрация 2.7 и 26

Композит: Ceram X - A2, A3



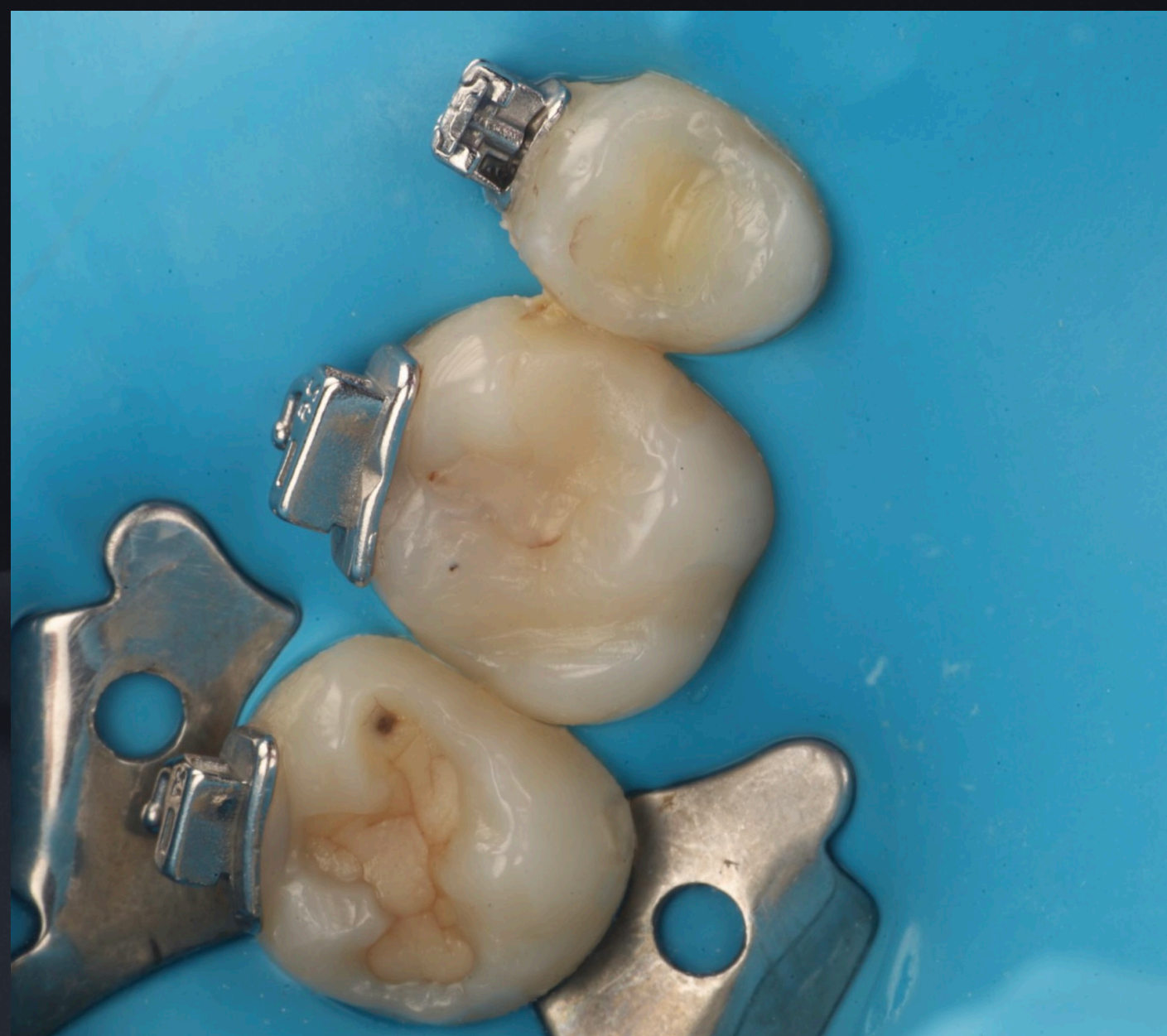

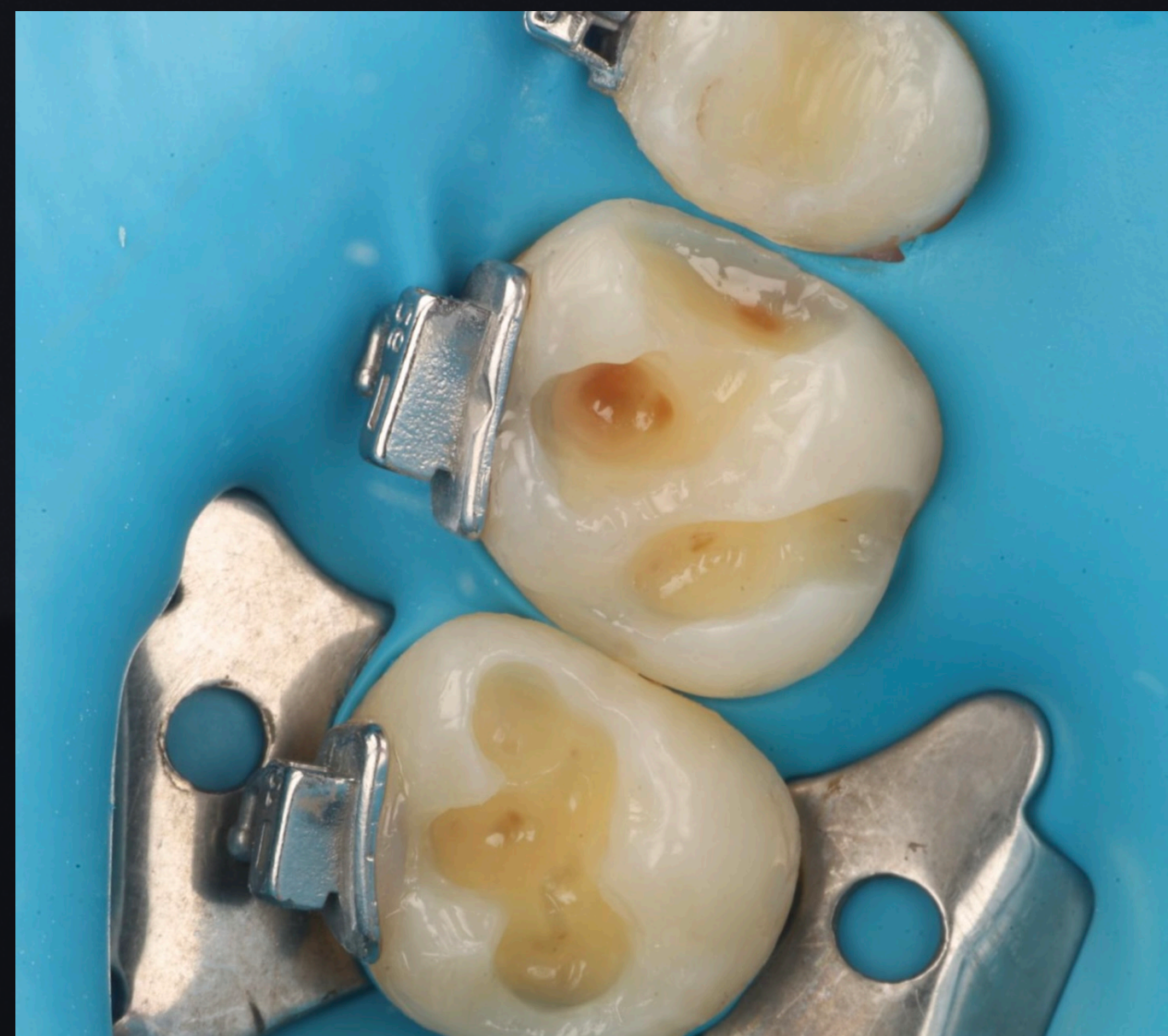

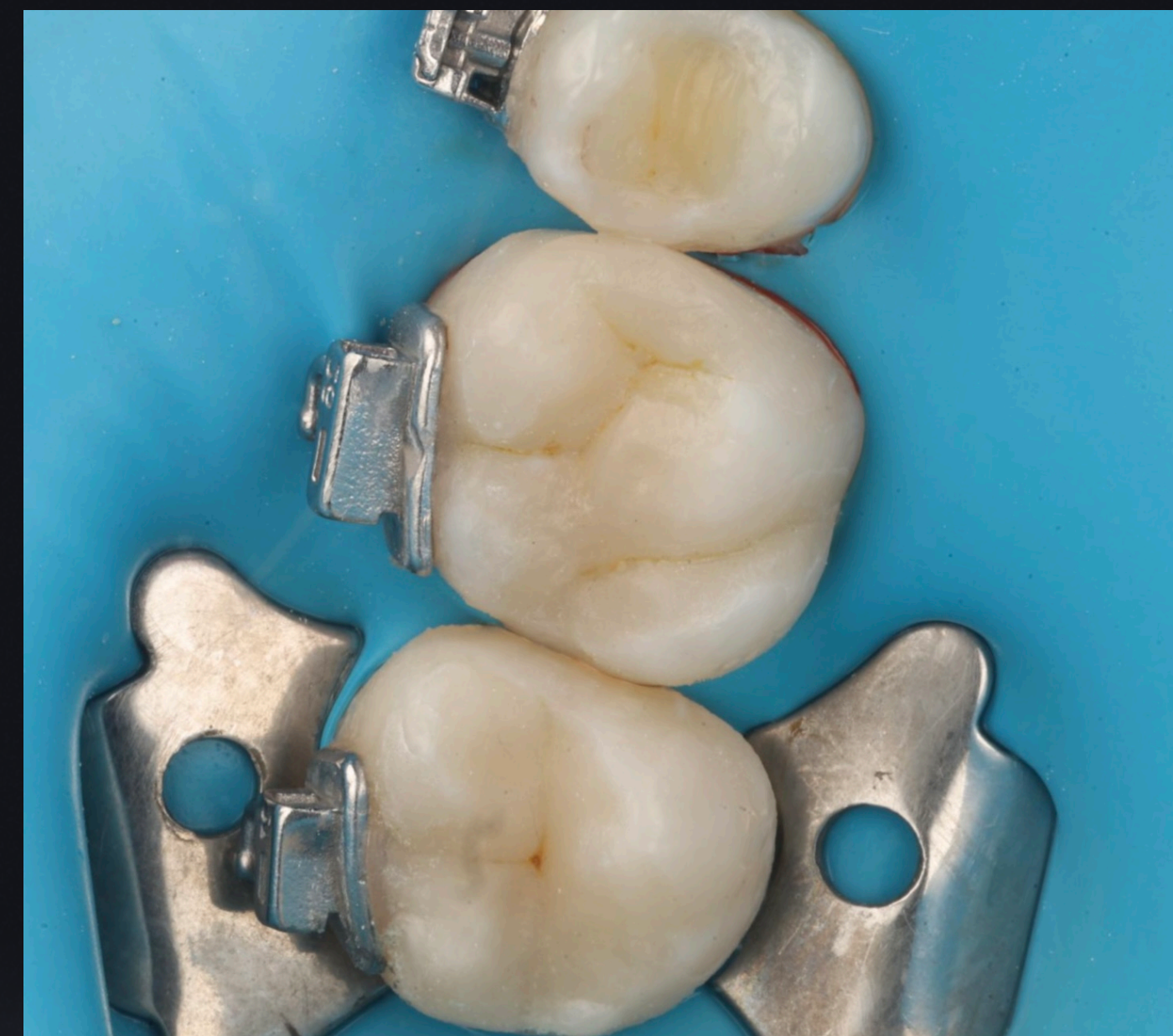

Эндодонтическое лечение

Пульпит 2.6 — КЛКТ (спустя 1.5 года) после пломбирования корневых каналов





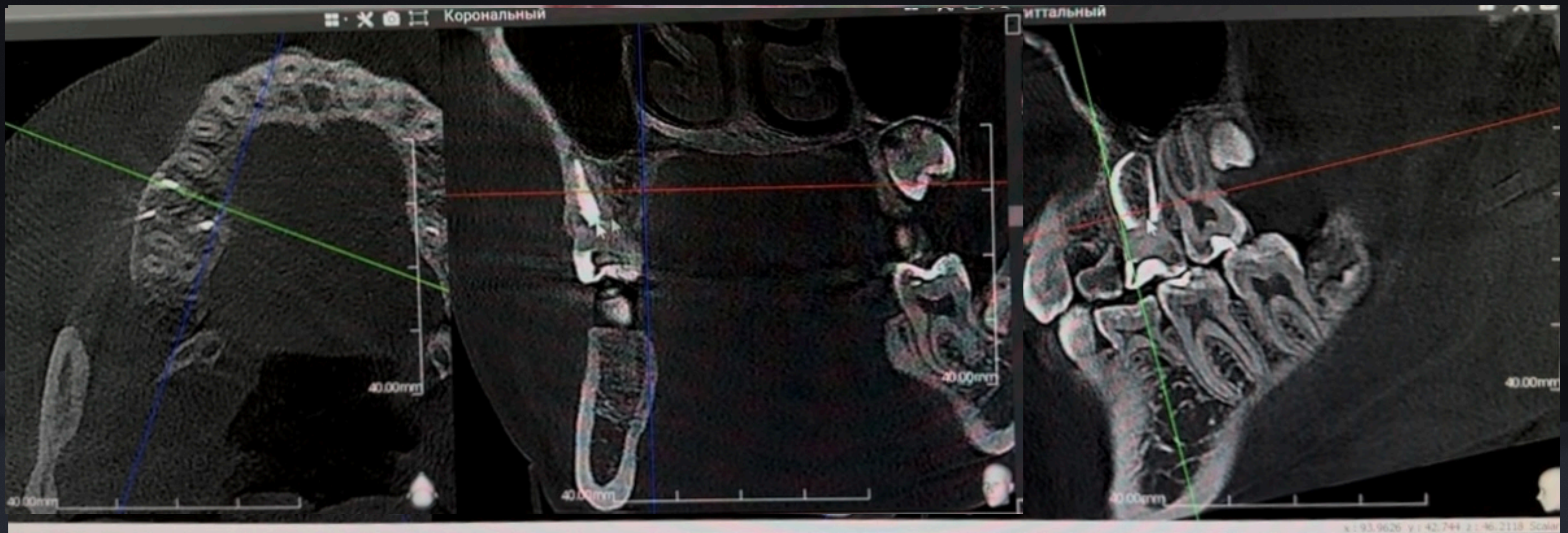

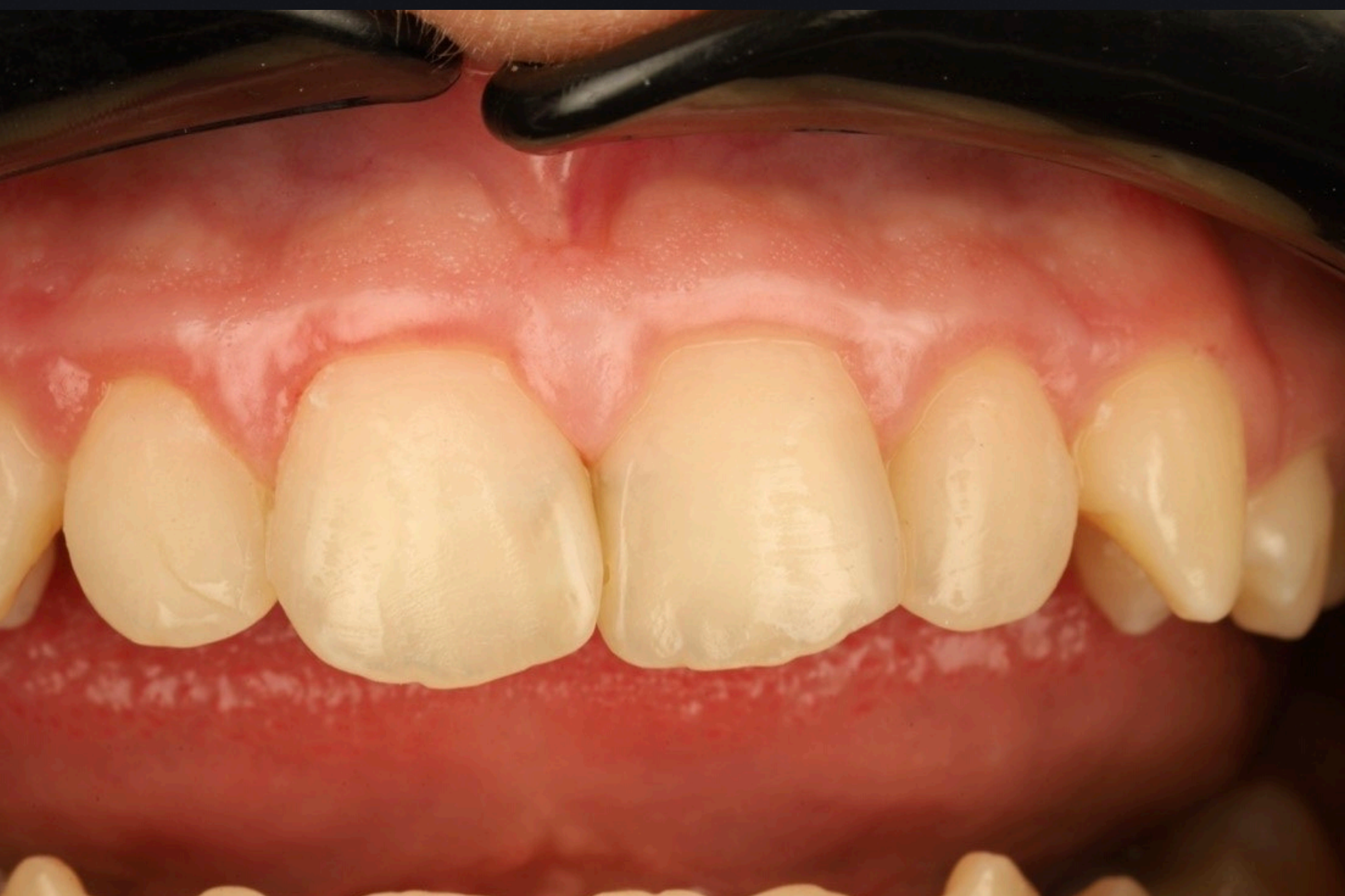

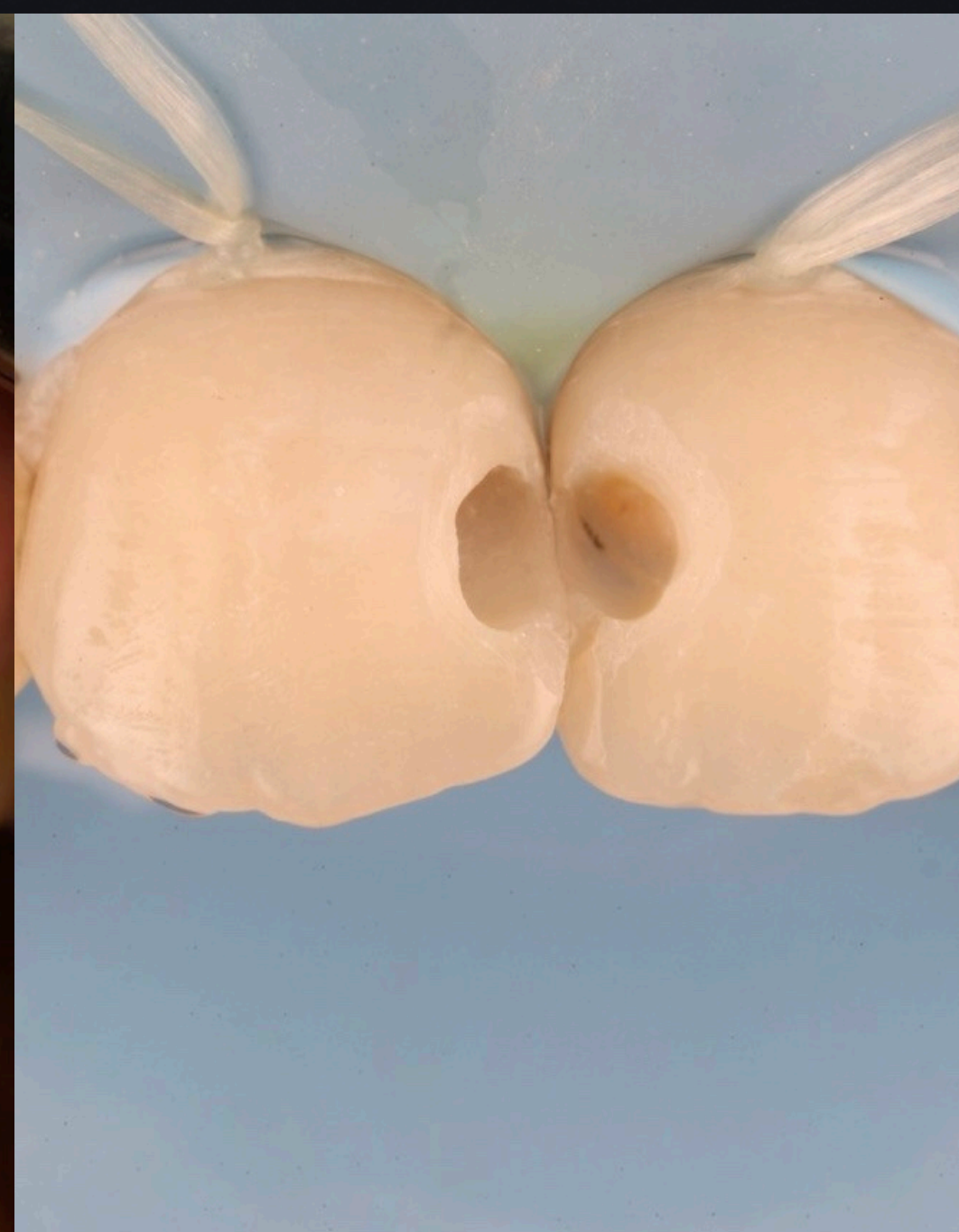

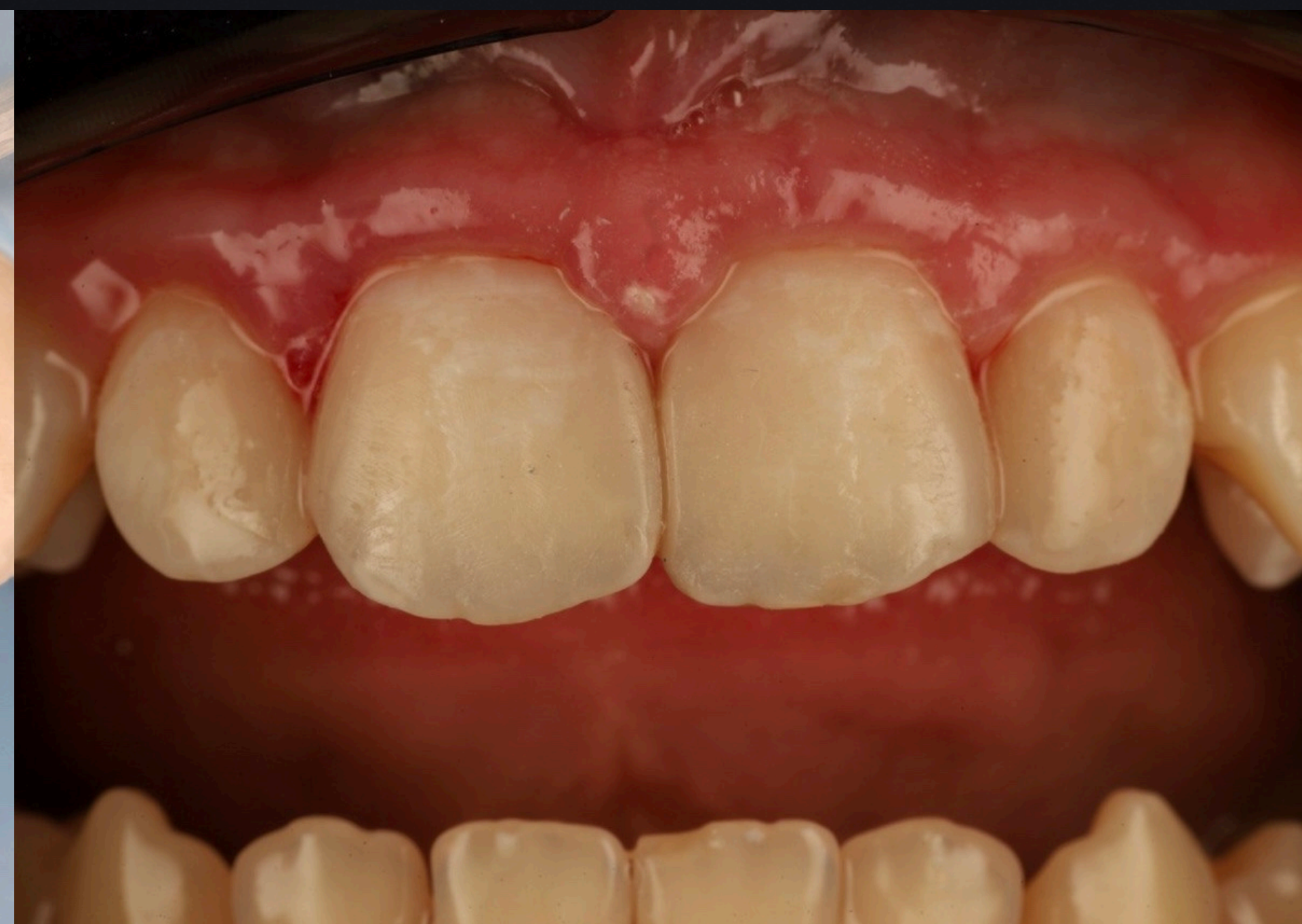

Эстетическая реставрация

Композитный материал: Ceram X A2, A3



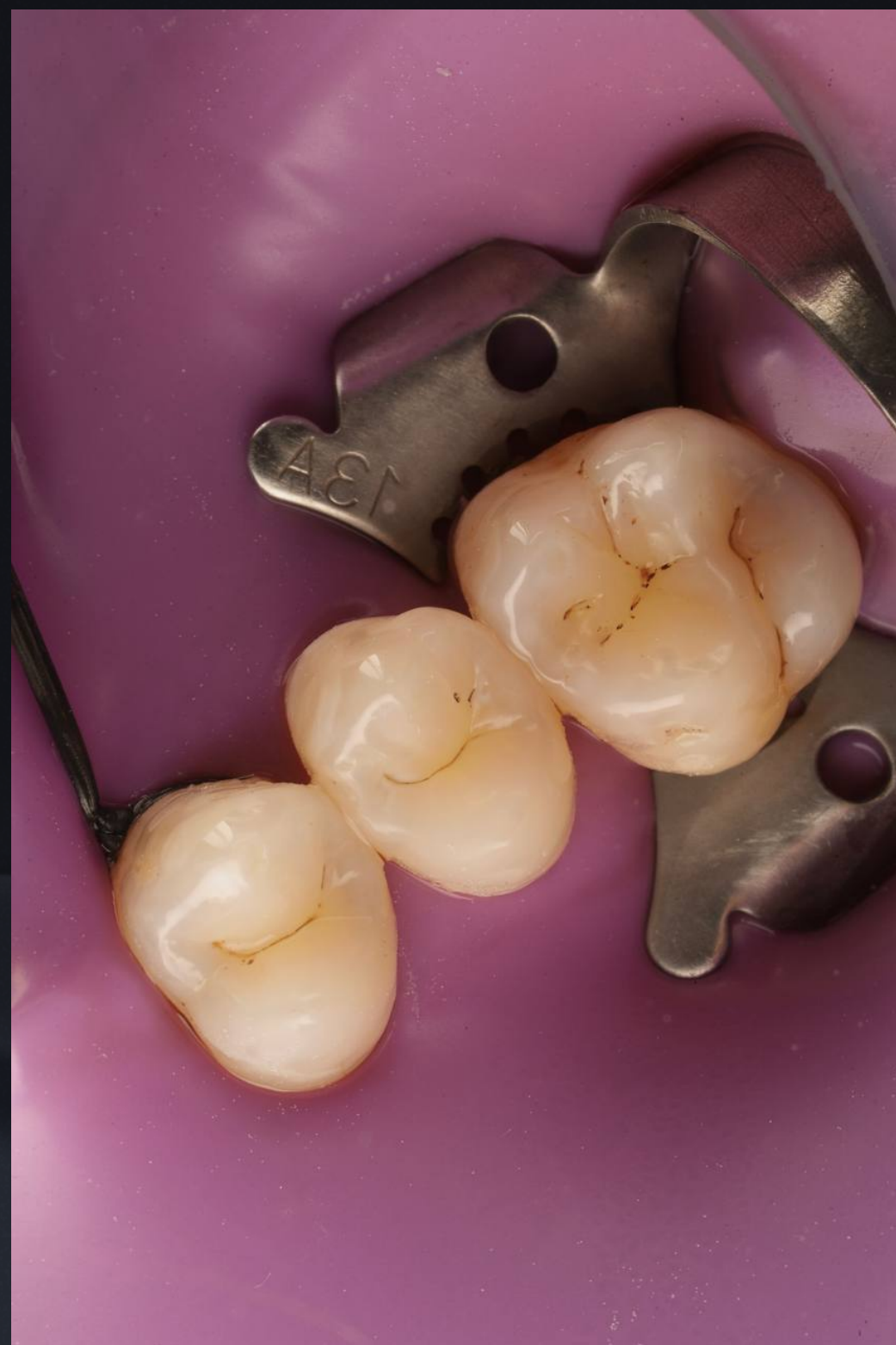

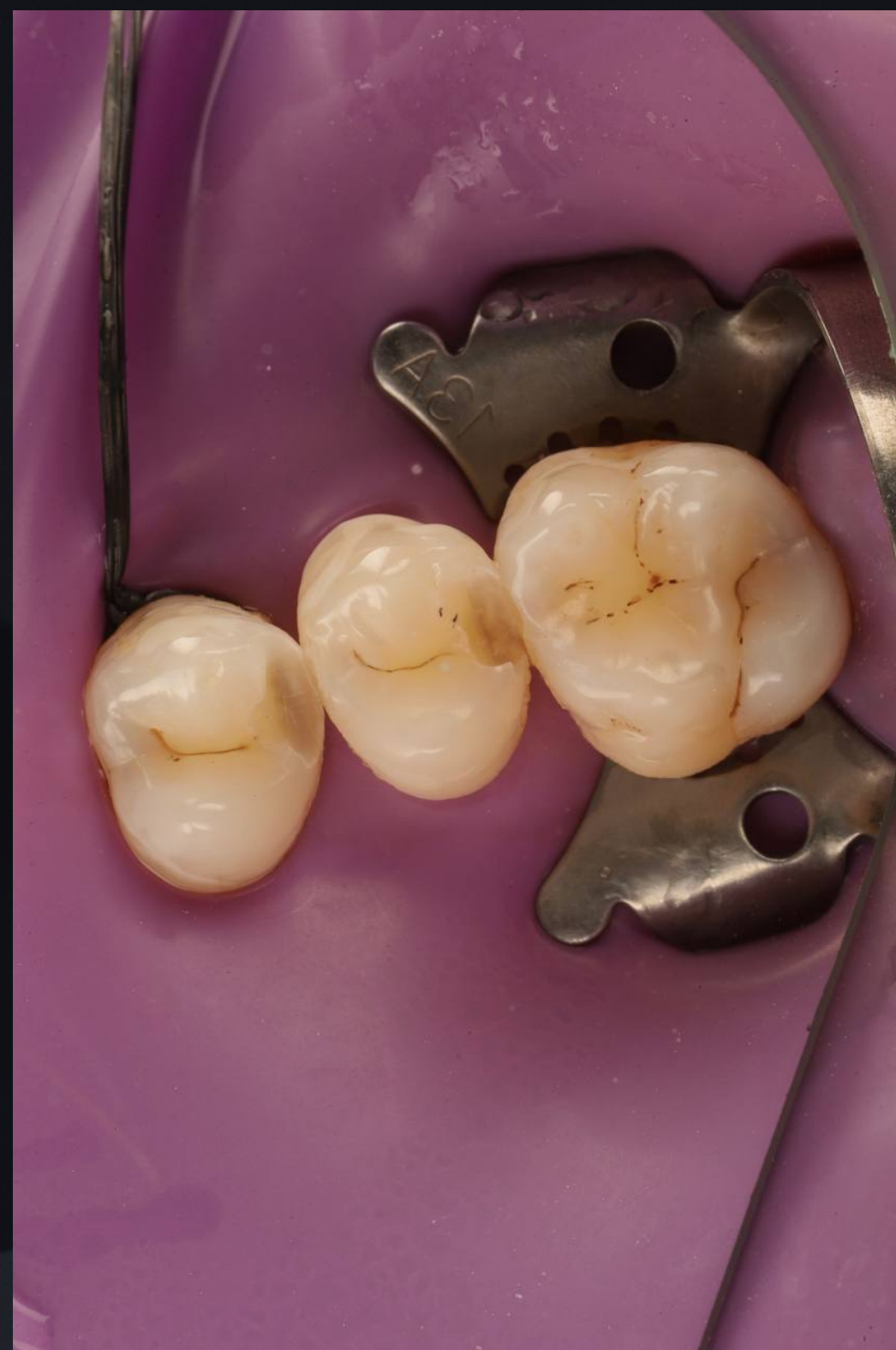

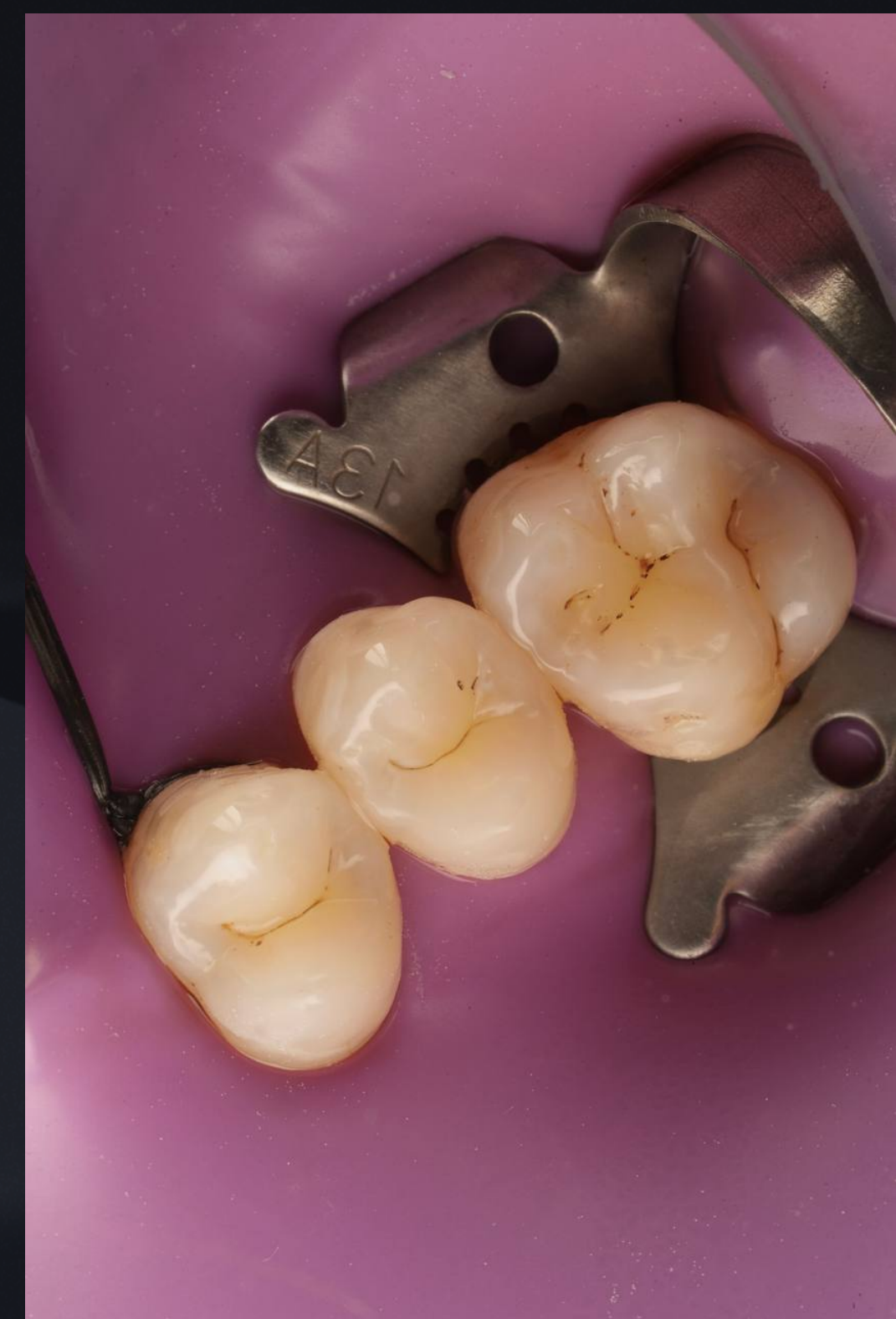

Эндодонтическое лечение

Перелечивание зуба 3.6 — КЛКТ контроль спустя 2 года





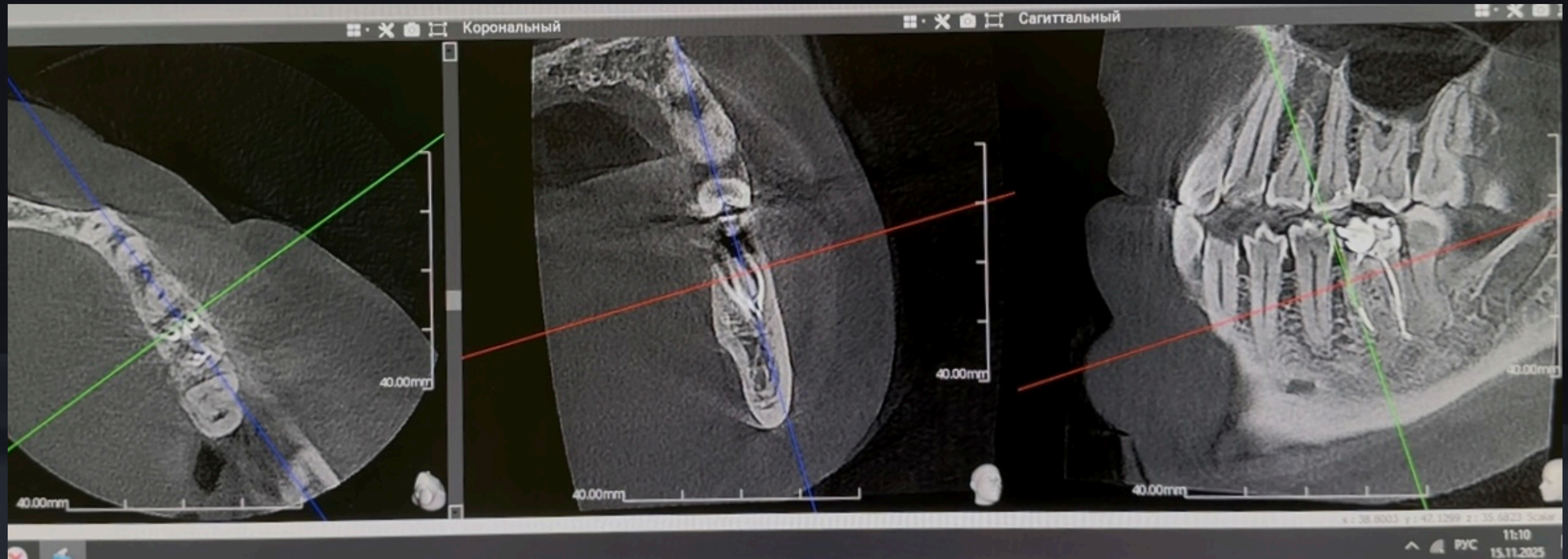

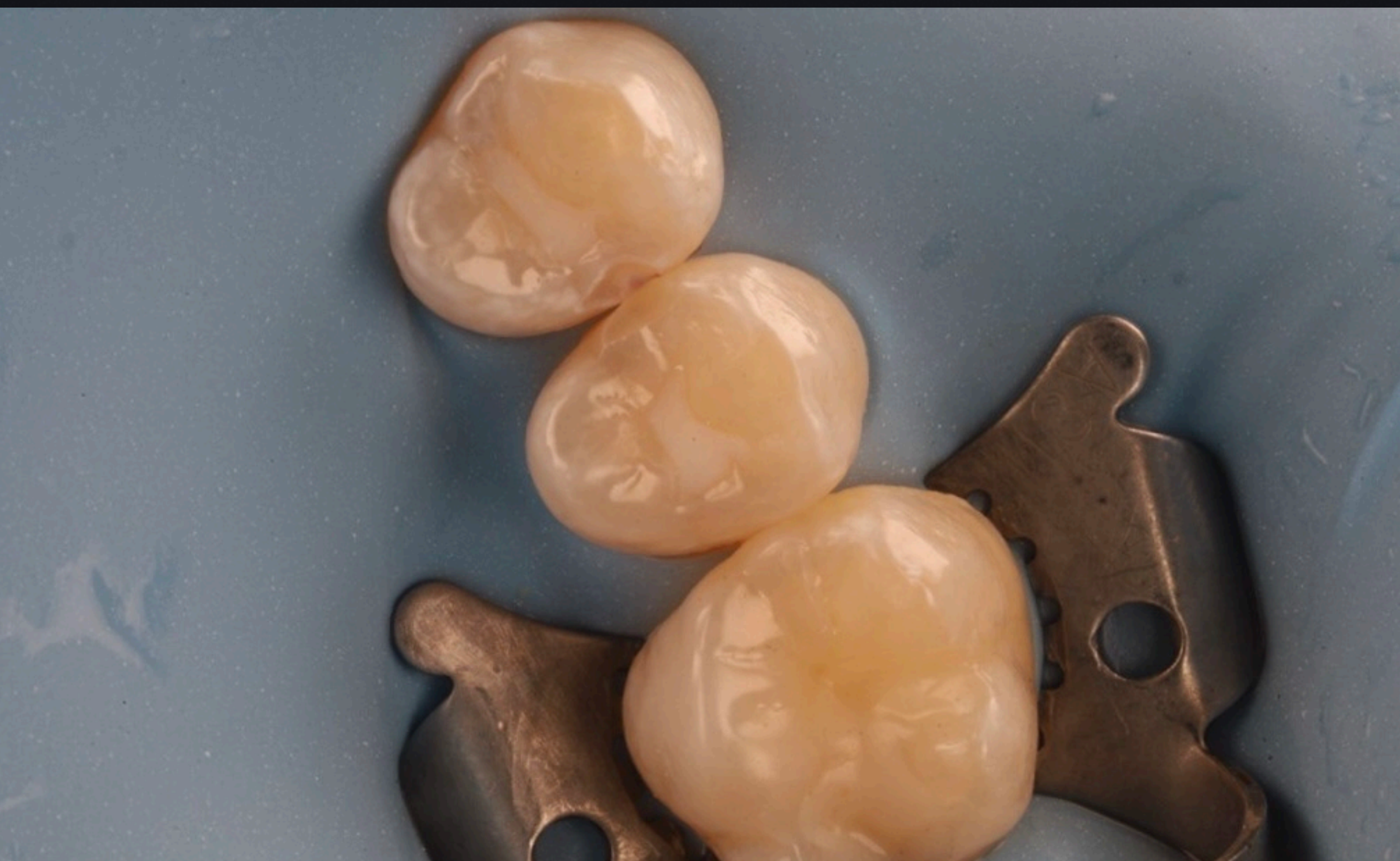

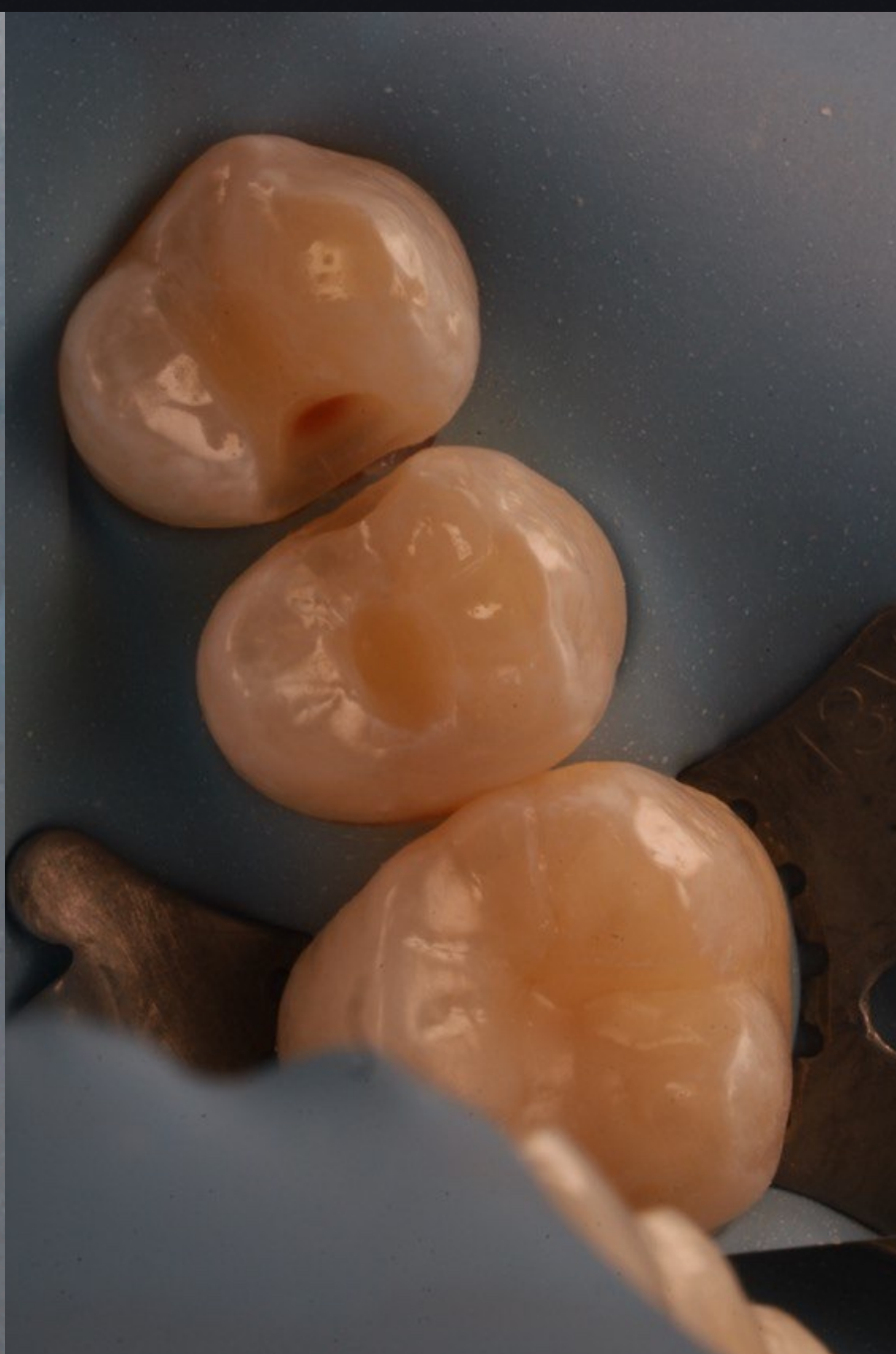

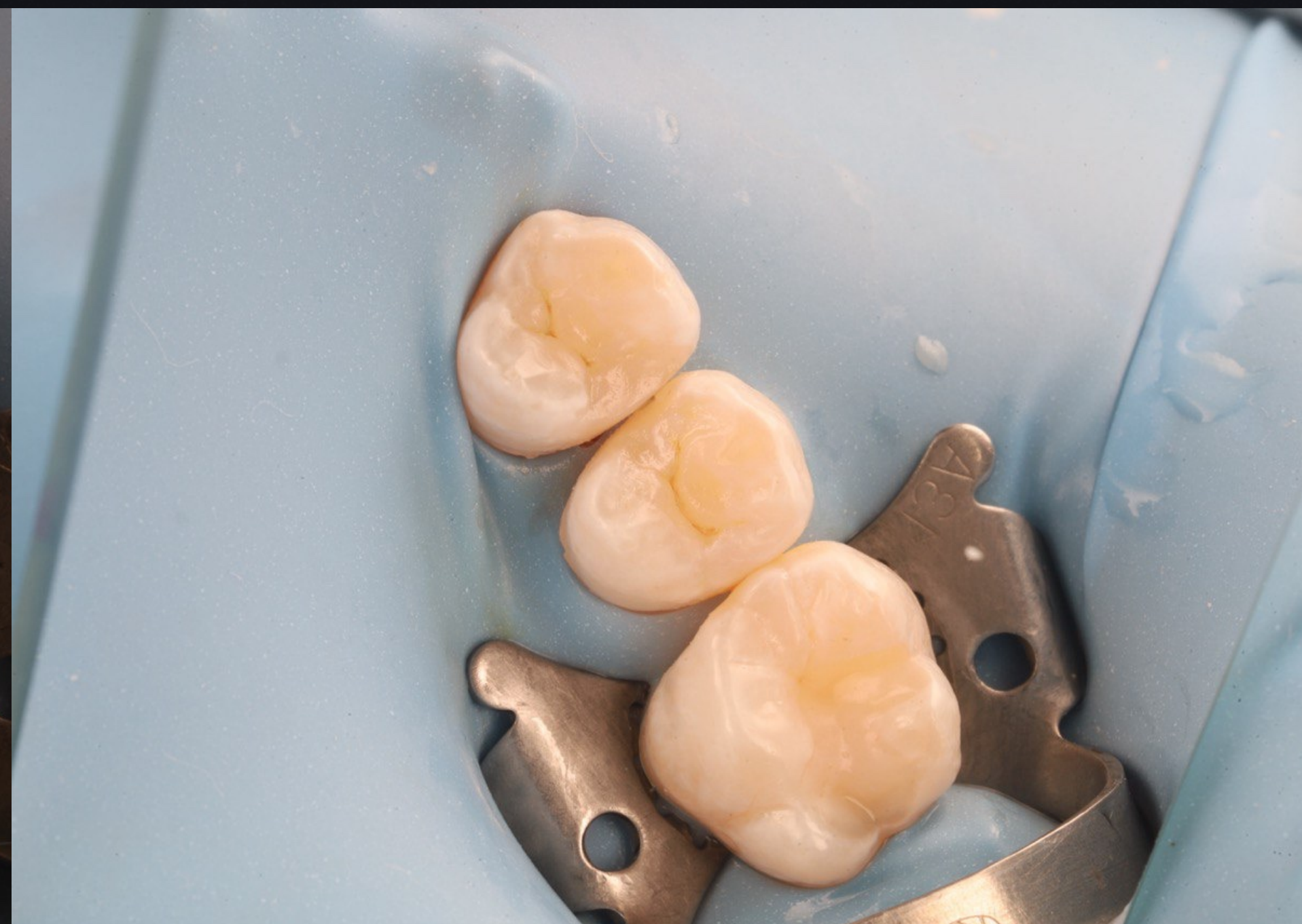

Временный Билдап

Композитный материал: Ceram X



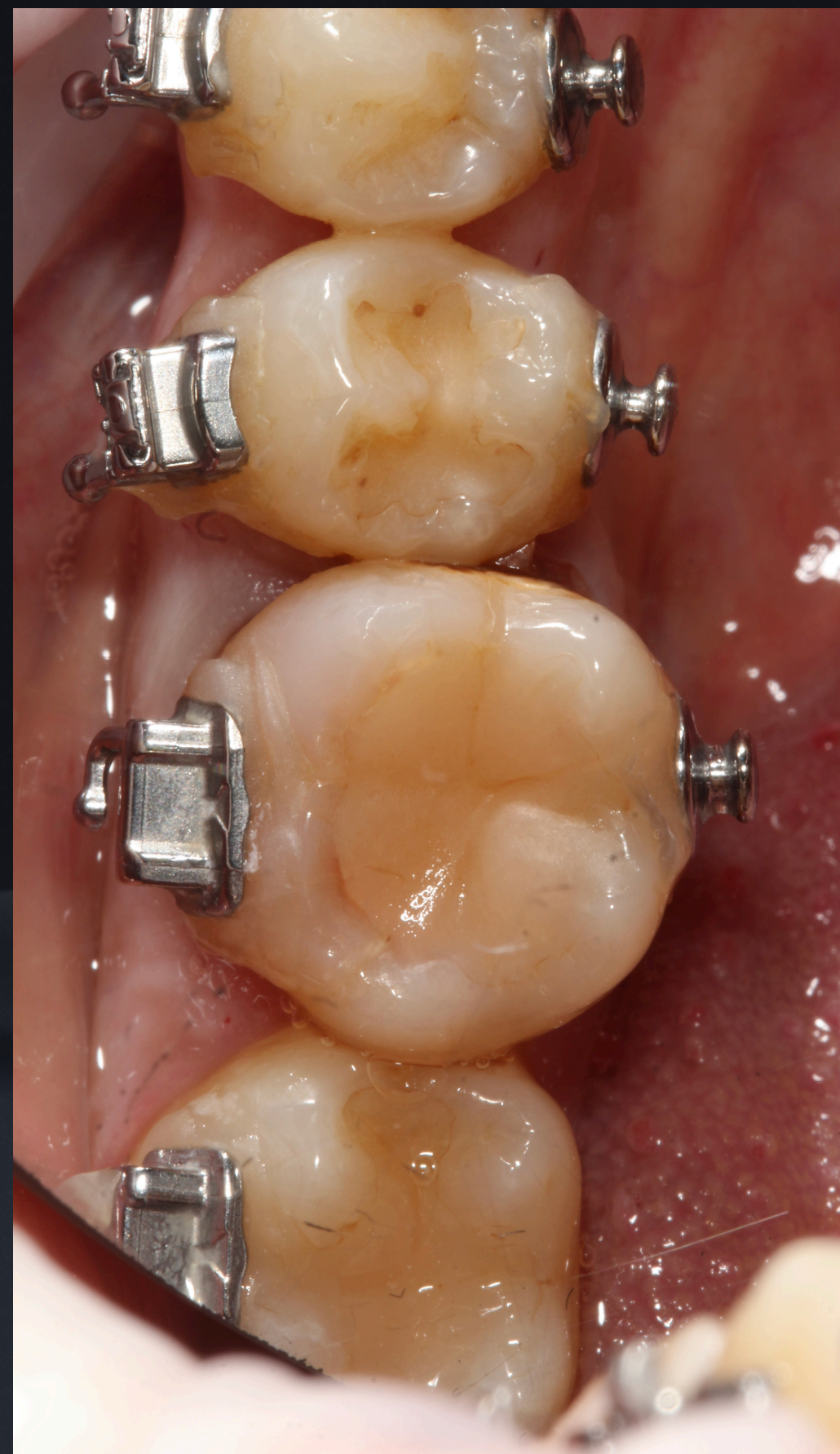

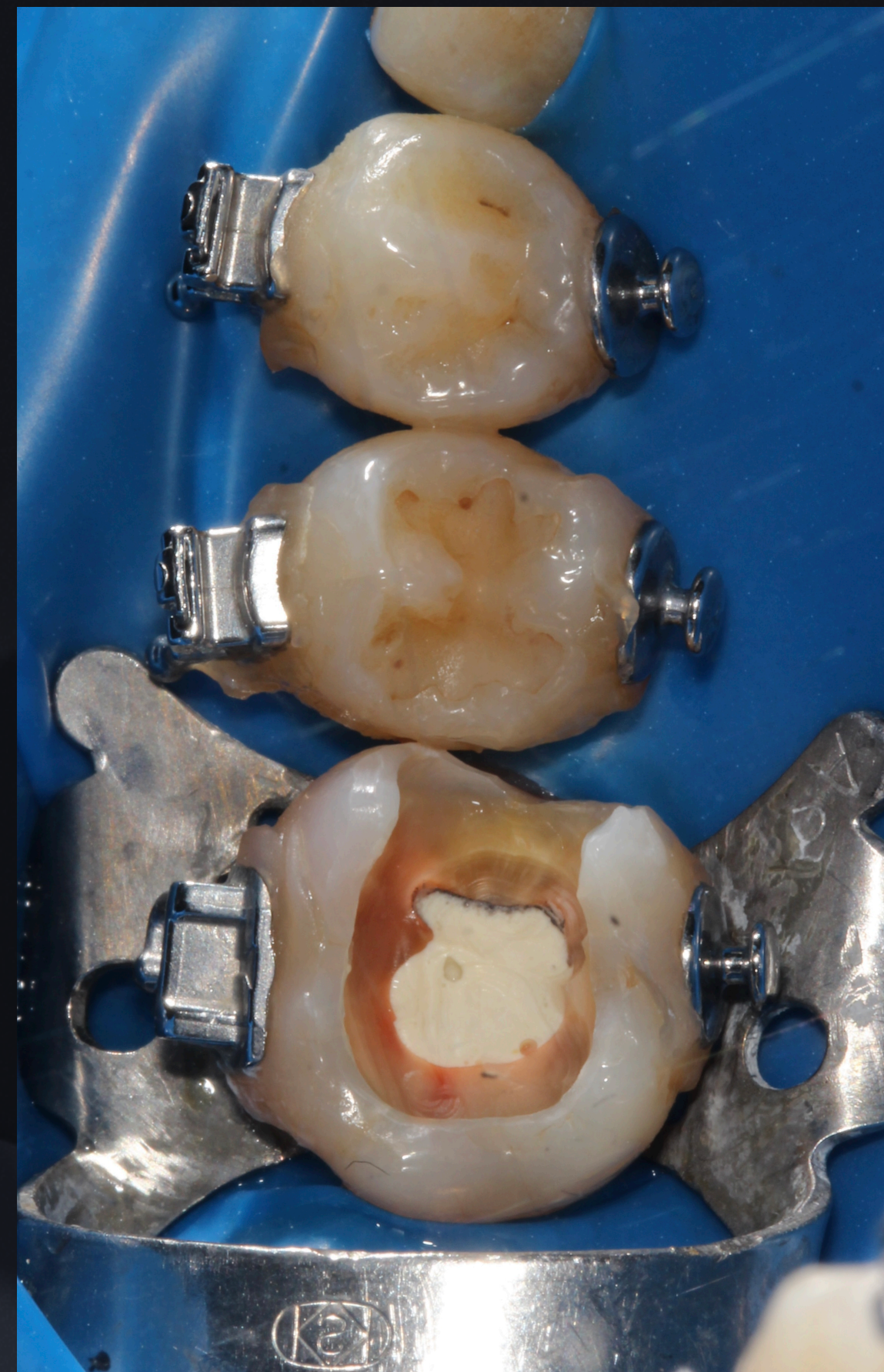

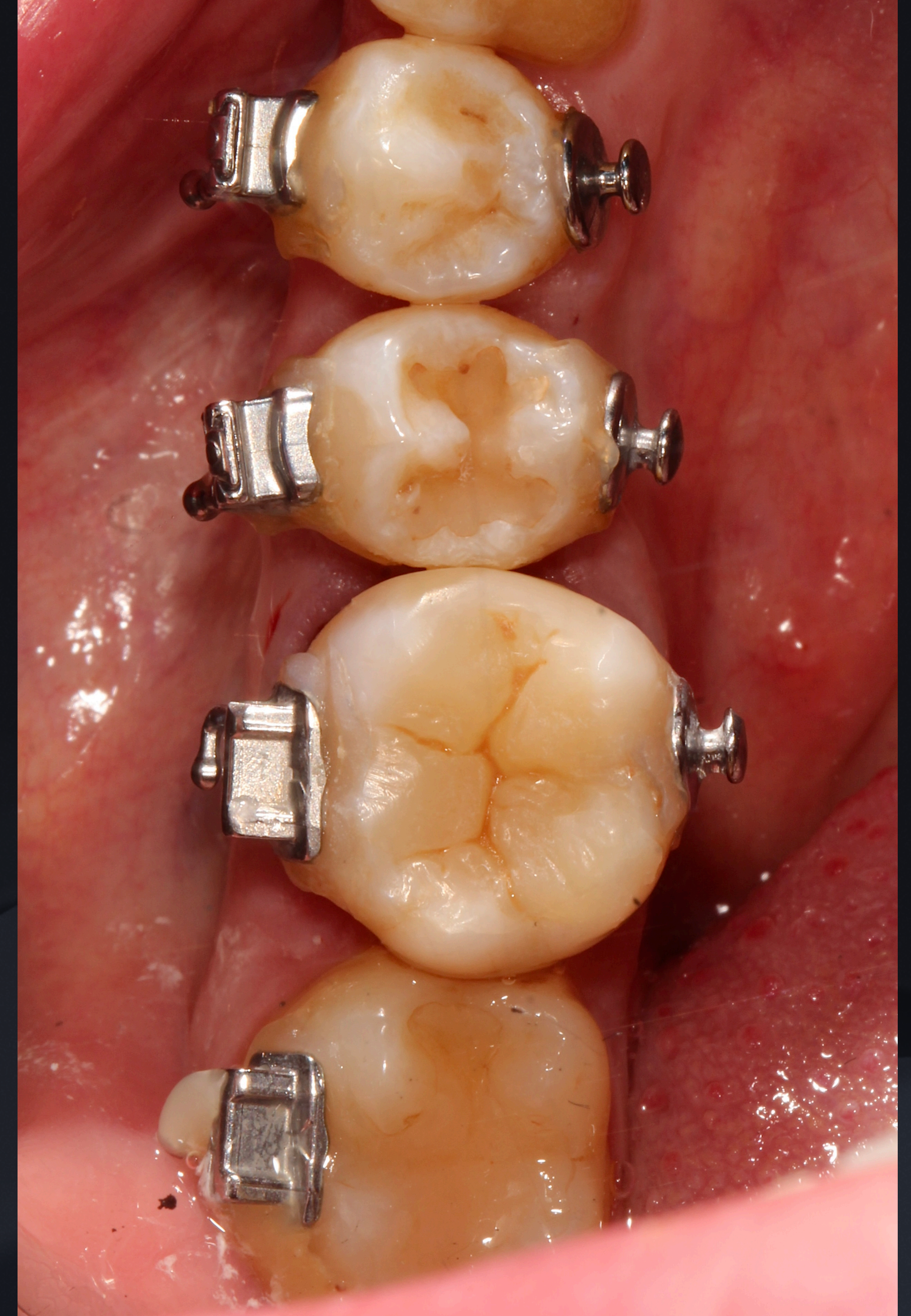

Профессиональная гигиена полости рта



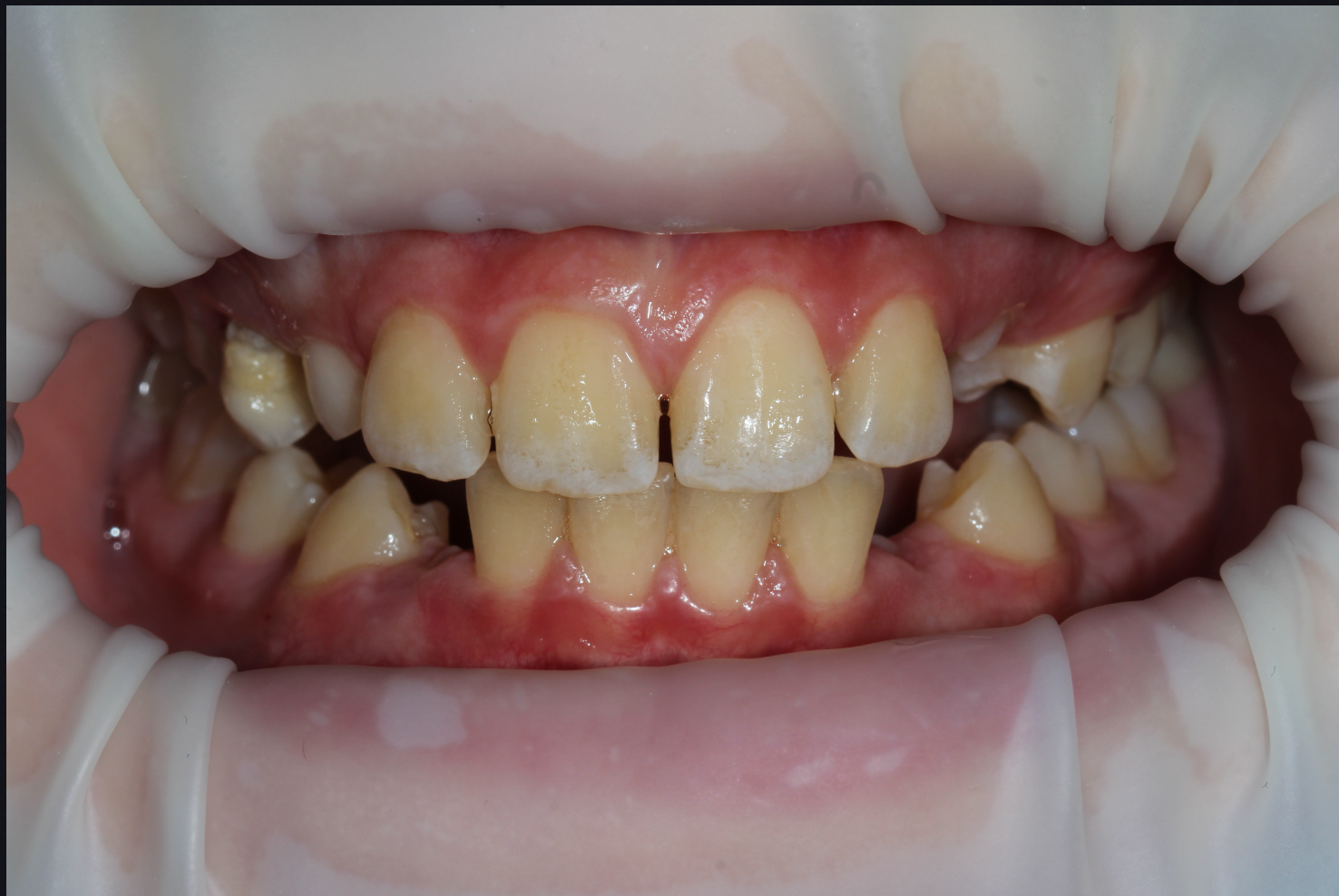

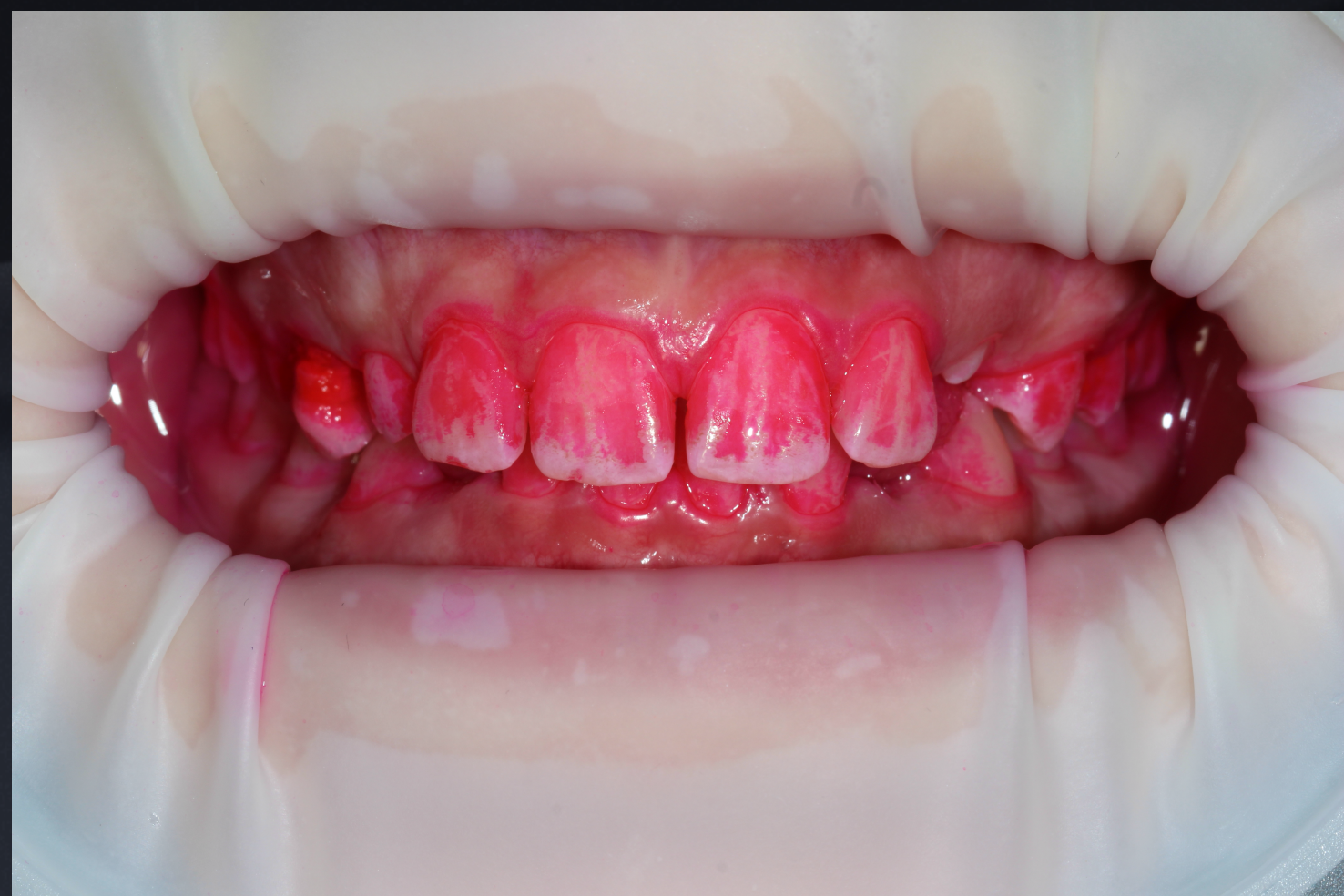

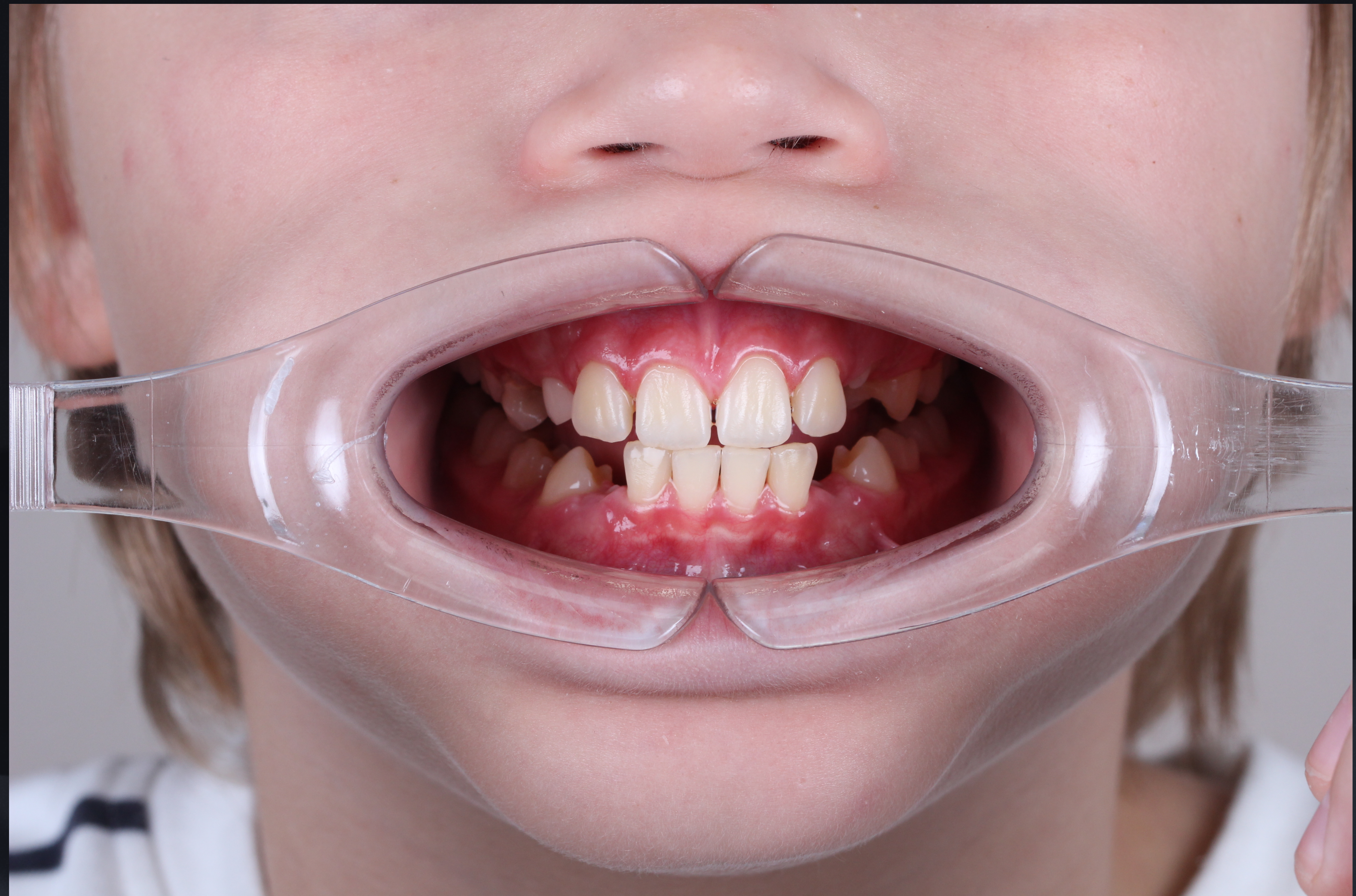

Реставрация

Композитный материал: Ceram X









